da noi trovata nella regione parietale superiore sinistra della testa di Musolino, e la sottoposta superficie cerebrale. La cicatrice col suo estremo posteriore corrisponde precisamente al solco di Rolando (forse lo sorpassa alquanto): e col suo estremo anteriore alla porzione media-inferiore del piede della



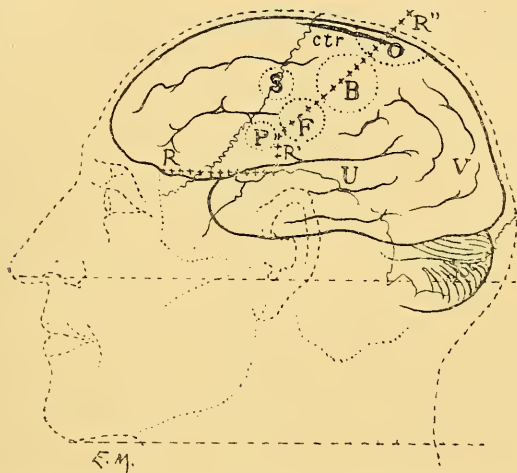

Schizzo della topografia cranio-cerebrale nell'uomo.

Emisfero sinistro del cervello.

Le linee grosse — indicano i contorni e i solchi principali del mantello dell'emisfero sinistro cerebrale. - Le linee più fini — indicano le principali suture della teca ossea. - Le linee tratteggiate — i contorni delle ossa facciali e della testa. - *ctr*, cicatrice traumatica ossea di Musolino. - *RR'R'*, linea di ritrovo della direzione probabile (o media) della scissura Rolandica secondo il metodo di LUCAS-CHAMPIONNIÈRE. - *OBF*, sede presunta dei centri sensomotori per l'arto inferiore, l'arto superiore e la faccia (zona epilettigena per eccellenza). - *P*, centro della favella. - *S*, centro presunto della scrittura. - *U*, zona dell'udizione. - *V*, zona centrale della visione.

*NB.* In causa dello scorcio della testa, l'incisione sposta un po'troppo verso l'alto la cicatrice traumatica.

prima circonvoluzione frontale. Di modo che nella sua lunghezza essa impegna successivamente dal di dietro al davanti il solco di Rolando, la circonvoluzione frontale ascendente e una porzione minima del piede della prima circonvoluzione frontale.